

Metástase hepática colorretal sincrônica – Como programar o tratamento?

O tumor colorretal possui grande impacto na saúde da população mundial e, segundo dados do INCA, ocupou o segundo lugar em incidência em ambos os sexos em nosso país em 2020. As complicações decorrentes do tumor colorretal ocupam o segundo lugar em mortalidade por câncer no mundo⁶. Ao diagnóstico, cerca de 20% desses pacientes já se apresentam com metástases hepáticas.⁴

Com o avanço dos tratamentos oncológicos e melhor compreensão da doença, estão disponíveis um maior número de tratamentos para esses pacientes, incluindo: cirurgia, quimioterapia, imunoterapia, radioterapia e tratamentos radio intervencionistas. Embora pacientes com metástases hepáticas sejam considerados com estágio IV, seguem sendo casos passíveis de tratamento curativo.

Diante de várias opções terapêuticas e com o aumento da sobrevida, casos complexos tornaram-se mais comuns, o que demanda de nós aprofundado conhecimento das diferentes opções terapêuticas. Reconhecendo essa dificuldade, os hospitais oncológicos organizam comitês multidisciplinares especializados que discutem as particularidades de cada paciente na intenção de obter os melhores resultados. São nessas reuniões em que traçamos o planejamento terapêutico e melhor momento para reavaliação e atuação de cada equipe.



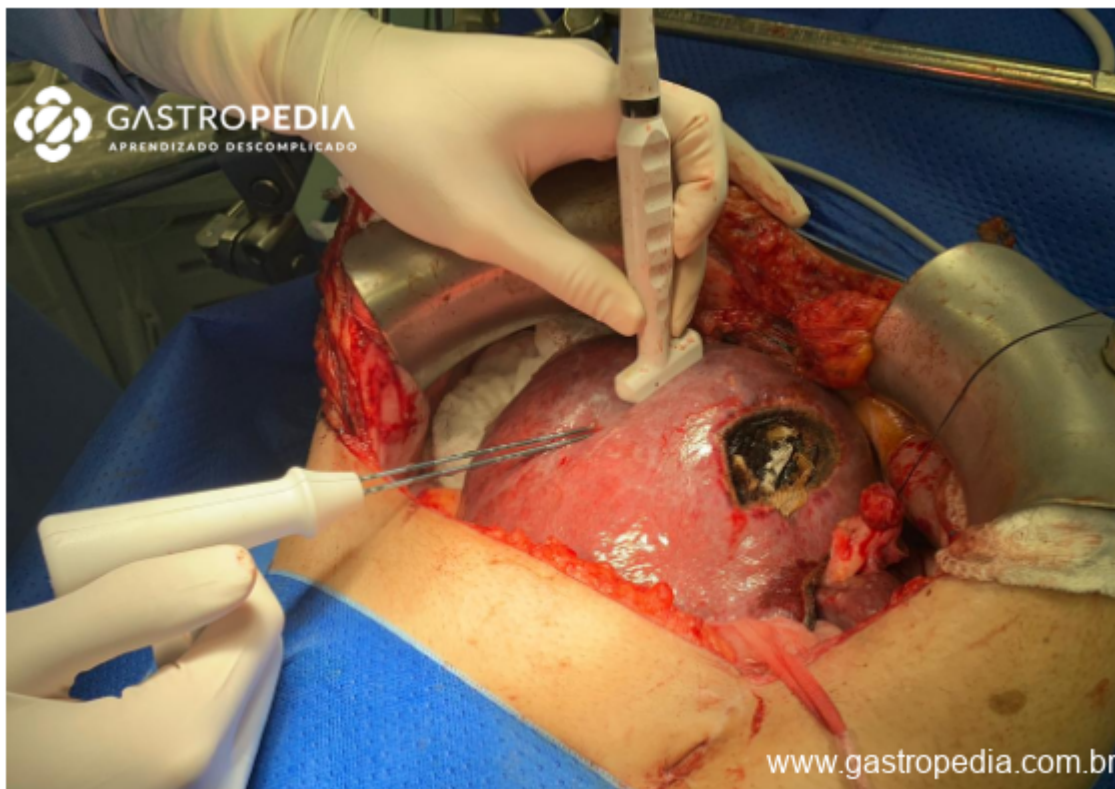

Figura 1 – Realização de ablação por radiofrequência guiada por ultrassonografia simultânea a cirurgia hepática para tratamento multimodal de metástases de tumor colorretal

Diante da importância epidemiológica do diagnóstico que se apresenta com frequência nos consultórios e em situações de urgência – onde nem sempre temos acesso a opinião multidisciplinar em tempo hábil – esse artigo pretende mostrar os benefícios e desvantagens de cada estratégia disponível para oferecer ao paciente com tumor colorretal e metástase hepática sincrônica.

Os estudos sobre metástases hepáticas de tumores colorretais são numerosos e frequentemente há uma diferença regional de terminologia no assunto. Esse artigo se aplica a pacientes com metástase hepática já existente ou identificada logo ao estadiamento do tumor primário.

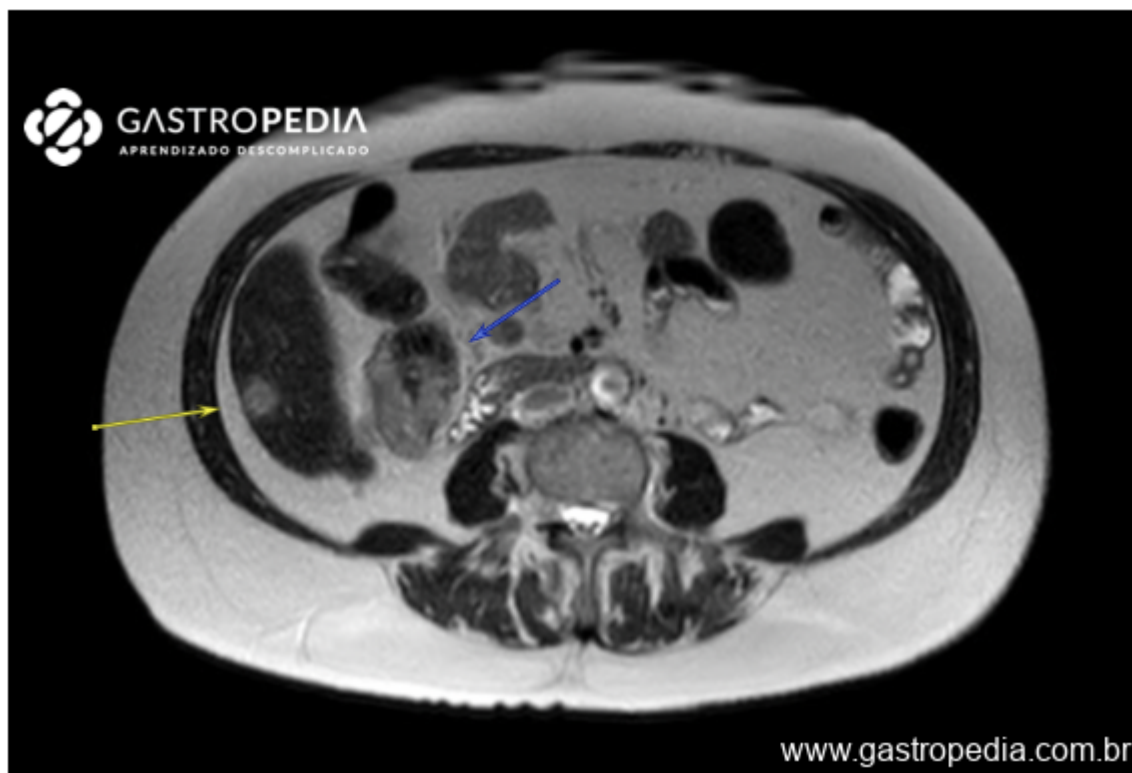

Figura 2 – Ressonância magnética demonstrando metástase hepática (seta amarela) sincrônica a um adenocarcinoma de cólon direito (seta azul).

Pacientes com tumor colorretal assintomáticos e metástases hepáticas ressecáveis

A maior parte dos especialistas clínicos e cirúrgicos recomenda a realização de quimioterapia pré-operatória – por cerca de 02 meses – seguida de tratamento cirúrgico caso boa resposta¹. A cirurgia pode envolver a ressecção do primário em associação com hepatectomia desde que os cirurgiões estejam habilitados para tal e que as duas sejam cirurgias de médio porte. Casuísticas já demonstraram maior taxa de complicações perioperatórias e mortalidade em casos de cirurgia combinada envolvendo hepatectomias maiores².

Pode-se, também, realizar ressecção do primário seguida de quimioterapia no intervalo entre as cirurgias; com ressecção

hepática prevista para após cerca de 2 a 3 meses. Durante a primeira cirurgia a avaliação de doença hepática e confirmação anatomopatológica de metástases pode ser realizada, se necessário.



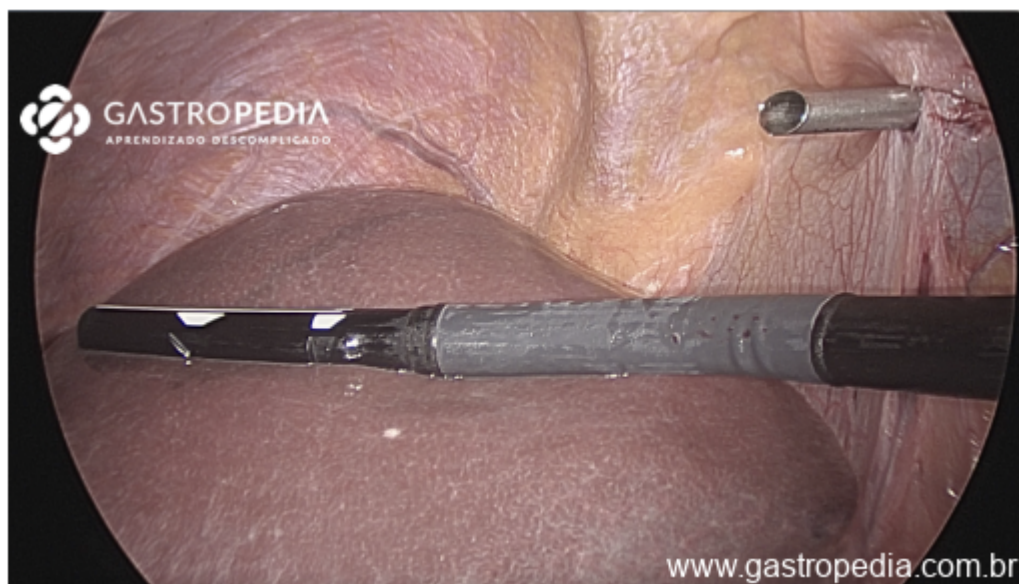

Figura 3 – Ultrassonografia laparoscópica intraoperatória. Recurso válido na identificação e planejamento intraoperatório de ressecções hepáticas.

Não houve diferença de sobrevida no período de 5 anos quando analisadas as opções; entretanto, destacamos que são dados de estudos retrospectivos em que pode ter havido viés de indicação de cirurgia do primário para pacientes com melhor performance e menor volume de doença oncológica. Por isso, o consenso entre os centros especializados é indicar a quimioterapia como primeiro tratamento¹.

Pacientes com tumor colorretal assintomáticos e metástases hepáticas irresssecáveis

É frequente que casos de tumores colorretais em pacientes com boa performance sejam submetidos a cirurgia como primeiro tratamento independente da presença de metástases hepáticas.

Contudo, observa-se que o fator limitante para o possível tratamento curativo desses pacientes é a doença sistêmica manifestada no fígado³.

Dessa forma, orienta-se a realização de quimioterapia como primeiro tratamento, com reavaliação da resposta após 2 meses e programação da hepatectomia, se factível. Em 1996, Bismuth já demonstrou uma taxa de conversão de metástases hepáticas irresssecáveis para ressecáveis em 16% com impacto em prognóstico (taxa de sobrevivência de 40% em 05 anos). Resultados mais recentes demonstram taxas de conversão de até 30%².

A literatura demonstra que o desfecho dos pacientes que, ao final, foram submetidos às duas cirurgias é similar seja para os que iniciaram o tratamento com quimioterapia, seja para os que iniciaram com colectomia. Esse dado nos dá segurança para mantermos a lesão primária em tratamento com a quimioterapia e, ao mesmo tempo, perseguirmos a possibilidade de tratamento cirúrgico – simultâneo ou em etapas – de todas as lesões¹.

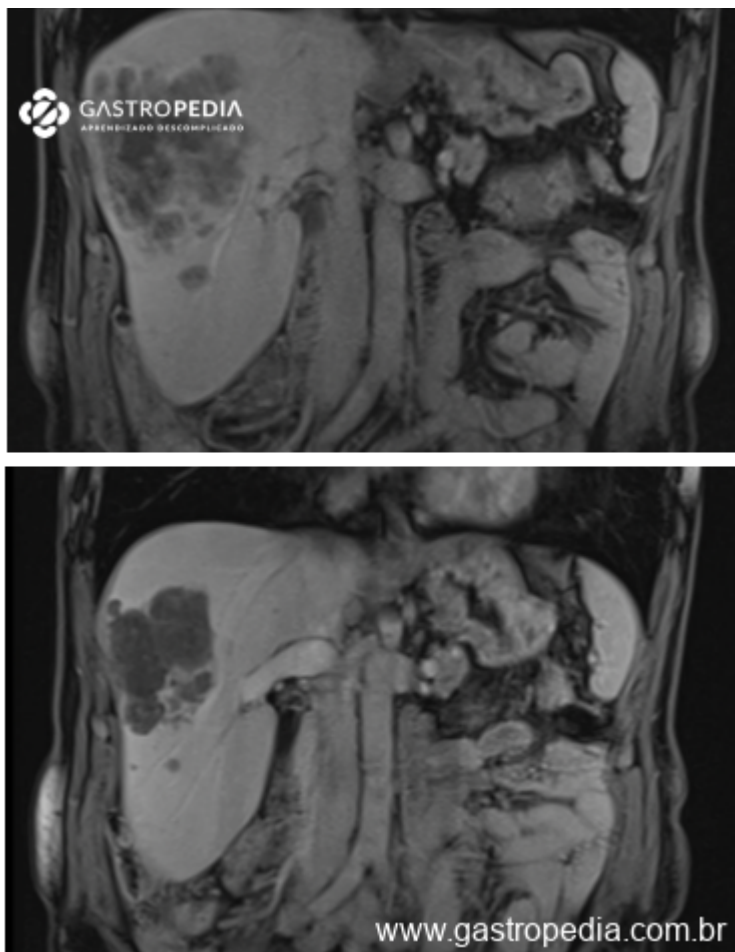

Figura 4 – Além da redução das dimensões após a quimioterapia, observa-se alteração de sinal (aspecto cicatricial) e melhor delimitação dos limites da lesão; fatores que favorecem o procedimento cirúrgico

Pacientes com tumor colorretal sintomático e metástases hepáticas

Estima-se que cerca de 20 % de casos de tumor colorretal possuem seu diagnóstico e tratamento iniciado na urgência.⁵ Nesse contexto, é importante destacar o impacto do estadiamento completo frente a suspeita clínica de tumor colorretal. Caso seja seguro para o paciente, a realização de tomografia de abdome e tórax com contraste e a dosagem de antígeno carcinoembrionário antes de uma possível ressecção do tumor primário serão fundamentais durante o planejamento terapêutico oncológico.

As principais complicações que levam o paciente com tumor colorretal a urgência são obstrução intestinal, perfuração ou sangramento. Ainda que diante de um paciente metastático, precisamos considerar o paciente como potencialmente tratável e, portanto, oferecer uma cirurgia com princípios oncológicos ou uma derivação que permita adiar o tratamento com intenções curativas¹.

Há consenso entre os especialistas que durante o contexto sintomático com obstrução ou perfuração não há espaço para envolver qualquer abordagem das metástases hepáticas.¹

O sangramento no tumor colorretal raramente demanda cirurgia de urgência. Em geral, o sangramento pode ser solucionado com terapia transfusional seguido de quimioterapia precoce com boa resposta. Uma vez solucionado o sangramento, esses pacientes podem ser manejados conforme as estratégias acima.

As diferentes estratégias de tratamento cirúrgico

▪ Tradicional

A estratégia da abordagem tradicional consiste na realização de colectomia como primeiro tratamento, seguida de quimioterapia e cirurgia hepática em 2-3 meses². De um lado, esse caminho é mais seguro com a redução do risco de complicações do tumor primário. Por outro lado, é importante atentarmos para o risco de complicação durante a cirurgia de ressecção do primário que pode, e muitas vezes supera, o risco de intercorrências caso o mantenhamos sob tratamento quimioterápico.

Uma complicação perioperatória adiará o tratamento das metástases sistêmicas do paciente que é o que, de fato,

definirá o seu prognóstico. Por isso, em casos de lesão hepática irressecável considerar fortemente início com quimioterapia que poderá proporcionar a oportunidade de um tratamento completo¹.

▪ **Cirurgia simultânea**

Há claros benefícios de se oferecer um tratamento combinado durante apenas um ato cirúrgico. Ser submetido a um único ato anestésico e um menor tempo de internação é uma possibilidade convidativa para o cirurgião e para o paciente. Entretanto, o tempo operatório prolongado e um maior risco de complicações perioperatórias são desvantagens já demonstradas e que, quando ocorrem, anulam esses benefícios.

Atualmente, a ressecção combinada está reservada para casos de colectomia simples e hepatectomias menores que podem ser realizadas em mesmo tempo cirúrgico por abordagem convencional ou videolaparoscópica. A incisão subcostal direita da hepatectomia permite a realização de colectomia direita oncológica, sendo essa a indicação mais frequente. Para casos de colectomia esquerda, a abordagem laparoscópica com ressecção de nódulos menores e periféricos é a mais empregada.

Já foi demonstrada maior mortalidade e morbidade na associação de colectomias oncológicas de grande porte (abordagem de mesorreto ou multiviscerais) e/ou hepatectomias maiores (ressecção de mais de 3 segmentos); sugerindo os limites desse tipo de estratégia.⁵

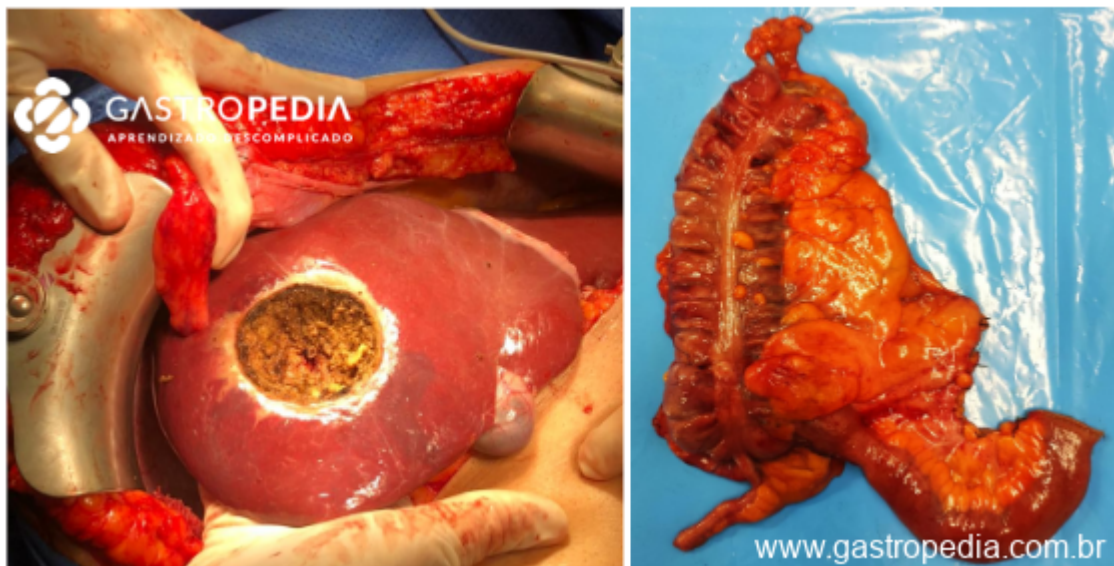

Figura 5 – A abordagem simultânea de tumor primário (cólon direito) e metástase hepática.

▪ **Liver-first ou Abordagem reversa**

Abordagem é cada vez mais empregada e reservada para casos em que o tratamento oncológico completo dependerá de uma ressecção hepática maior e/ou resposta das lesões a quimioterapia.

Muito aplicada em casos de tumores de reto médio/baixo em que se realizará quimioterapia e radioterapia neoadjuvantes. Nesse intervalo, é possível iniciar o tratamento da doença hepática ao longo do tempo de resposta do primário a quimiorradioterapia¹.

A desvantagem dessa estratégia é a atenção e acompanhamento dos sintomas do tumor primário ou de suas complicações, como obstrução intestinal e perfuração. Estudos mostram que a incidência dessas complicações locais nos pacientes assintomáticos em vigência de quimioterapia é baixa, mas não é nula.⁷

Referências

1. Adam, R. *et al.* Managing synchronous liver metastases from colorectal cancer : A multidisciplinary international consensus. 41, 729–741 (2022).
2. Lillemoe, H. A. & Vauthey, J. Surgical approach to synchronous colorectal liver metastases : staged , combined , or reverse strategy. 9, 25–34 (2020).
3. Siriwardena, A. K., Mason, J. M., Mullanitha, S. & Hancock, H. C. Management of colorectal cancer presenting with synchronous liver metastases. *Nat. Publ. Gr.* 11, 446–459 (2014). Borner MM. Neoadjuvant chemotherapy for unresectable liver metastases of colorectal cancer—too good to be true?. *Ann Oncol.* 10(6):623-626. (1999)
4. Reddy SK, Pawlik TM, Zorzi D, *et al.* Simultaneous resections of colorectal cancer and synchronous liver metastases: A multi-institutional analysis. *Ann Surg Oncol.* 14:3481-91 (2007)
5. Sung H, Ferlay J, Siegel RL, *et al.* Global Cancer Statistics 2020: GLOBOCAN Estimates of Incidence and Mortality Worldwide for 36 Cancers in 185 Countries. *CA Cancer J Clin.* 71(3):209-249. (2021)
6. Tebbutt NC, Norman AR, Cunningham D, *et al.* Intestinal complications after chemotherapy for patients with unresected primary colorectal cancer and synchronous metastases. *Gut.* 52(4):568-573 (2003)

Como citar este artigo

Magalhães DP. Metástase hepática colorretal sincrônica – Como programar o tratamento? *Gastropedia* 2023, Vol 1. Disponível em:

<https://gastropedia.pub/pt/cirurgia/metastase-hepatica-colorretal-sincronica-como-programar-o-tratamento/>