

Hemorragia Diverticular: quadro clínico e tratamento

A **hemorragia** de um divertículo do cólon é a causa mais comum de HDB em doentes com mais de 60 anos, porém menos de 5% dos doentes com diverticulose terá hemorragia gastrointestinal ¹.

Nesse artigo revisaremos as causas e quadro clínico do sangramento diverticular. Se quiser saber mais sobre doença diverticular confira esse post: <https://gastropedia.pub/pt/cirurgia/doenca-diverticular-do-colon-epidemiologia-e-fisiopatologia/>

Fisiopatologia do sangramento diverticular

Com a herniação diverticular no ponto de fraqueza dos vasos, a vasa recta fica mais exposta ao conteúdo do cólon, levando a espessamento da camada íntima e adelgaçamento da camada média, que predispõe a ruptura do vaso para o lumen.



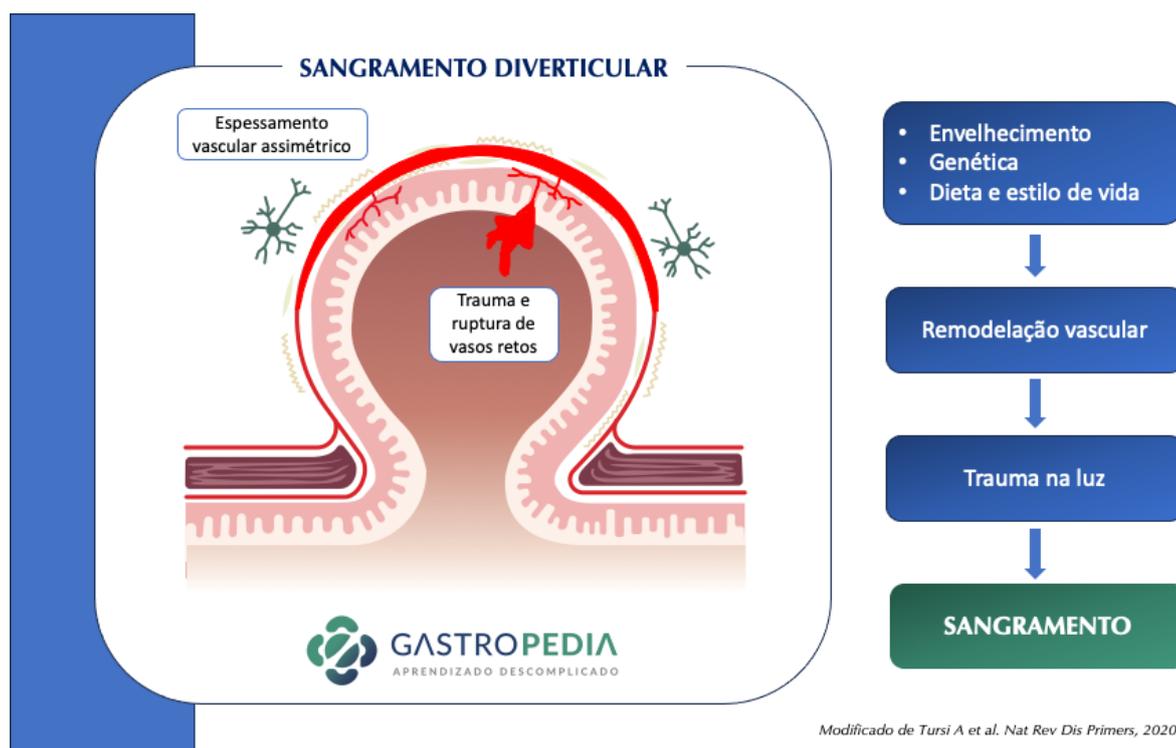

Quadro clínico da hemorragia diverticular

- Tipicamente apresenta-se como sangramento volumoso e indolor, geralmente autolimitado, mas pode ser fatal.
- O cólon direito é o foco do sangramento em 50 a 90% dos casos (proximal ao ângulo esplênico).
- Cerca de 80% destas cessam espontaneamente.
- A recorrência é comum e ocorre em 25 a 50% dos casos.

O exame de escolha no diagnóstico da hemorragia diverticular é a colonoscopia, a qual pode ser diagnóstica e terapêutica. Importante realizar o preparo do cólon mesmo no contexto de sangramento para aumentar a eficácia do exame ². A anosscopia deve ser realizada mesmo sem preparo de cólon para excluir causas de sangramento anorretais. Em casos em que não é possível o preparo do cólon, pode-se realizar a arteriografia, a cintilografia ou a angio tomografia.



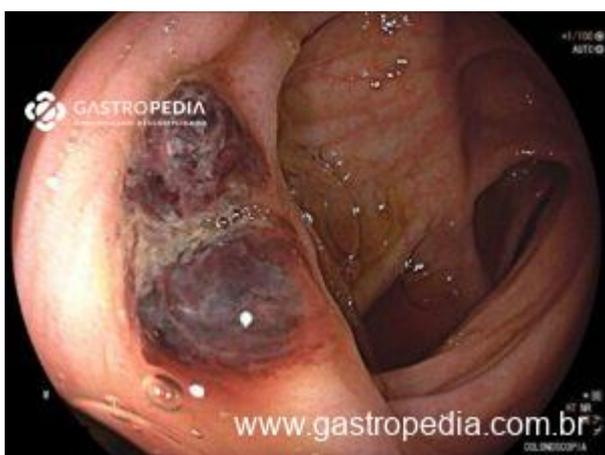

Coágulo aderido em um divertículo, indicando local de sangramento recente. Imagem cedida pela Dra. Renata Nobre

Tratamento da hemorragia diverticular

O manejo da hemorragia digestiva baixa aguda de acordo com as recomendações da associação de gastroenterologia americana (ACG) (Strate LL, et al. Am J Gastroenterol. 2016) incluem:

- Abordagem inicial em casos de HDB: história clínica, exame físico e laboratoriais, simultaneamente com a ressuscitação volêmica.
- a ressuscitação volêmica tem como meta a normalização da PA e da FC antes do procedimento endoscópico.
- Pacientes com Hb<7 devem ser transfundidos. Pacientes cardiopatas pode-se estabelecer 9 g/dl como meta de Hb.
- a **COLONOSCOPIA** é o melhor método diagnóstico para avaliação destes pacientes e deve ser realizada **após estabilização hemodinâmica** incluindo **preparo de cólon para limpeza de coágulos e fezes residuais** a fim de permitir a avaliação adequada da mucosa visando encontrar o local do sangramento. É importante a intubação da válvula ileocecal para avaliação de possível sangramento de intestino delgado ou trato digestivo alto.
- o momento ideal da colonoscopia em pacientes de alto risco ou com sinais de sangramento é a realização de preparo de cólon imediatamente após a ressuscitação volêmica e a realização da colonoscopia em até 24 horas após início do quadro e confirmação de preparo de cólon adequado, o qual aumenta as taxas diagnóstica e de sucesso terapêutico. Entretanto, duas recentes metanálises de estudos randômicos (evidencia 1A) demonstraram que a realização de colonoscopia nas primeiras 24 horas não reduz a mortalidade ou o ressangramento em pacientes com HDB, de forma que a decisão do momento da colonoscopia deve avaliada

individualmente ^{4,5}.

- o **TRATAMENTO ENDOSCÓPICO** deve ser realizado em pacientes com estigmas de sangramento incluindo sangramento ativo, vaso visível e coágulo aderido.
 - a injeção de adrenalina (1:10000 ou 1:20000) pode ser utilizada como método inicial para redução do sangramento ativo, porém deve ser sempre associada a outro método seja ele mecânico ou térmico. Em sangramento diverticular recomenda-se o tratamento com hemoclips por serem mais seguros que métodos térmicos e mais simples que a ligadura elástica.
 - Em casos de sangramento mais severos em divertículos, a realização de tatuagem após o tratamento pode ser útil em casos de recidivas para facilitar a identificação na reabordagem, seja ela endoscópica ou cirúrgica.

- a **EMBOLIZAÇÃO POR RADIOLOGIA INTERVENCIONISTA** deve ser considerada em pacientes com sangramento ativo severo com EDA sem sinais de sangramento os quais não conseguem tolerar o preparo de cólon pois não responderam adequadamente a ressuscitação volêmica. Em pacientes que falharam ao tratamento endoscópico a embolização por angiografia também está indicada.
- a **CIRURGIA** está indicada apenas em casos de falha de tratamentos menos invasivos como colonoscopia e angiografia terapêutica.
- É importante antes da cirurgia localizar o **local exato** do sangramento a fim de evitar a ressecção de local inadequado ou necessidade de ressecção extensa do cólon. A colectomia total apenas deve ser realizada quando não há correta identificação do local do sangramento. Ressecções em pacientes com hemorragia diverticular com localização do sangramento incerta mostraram uma mortalidade pós-operatória de 43% em comparação com 7% em pacientes com localização bem definida do sangramento



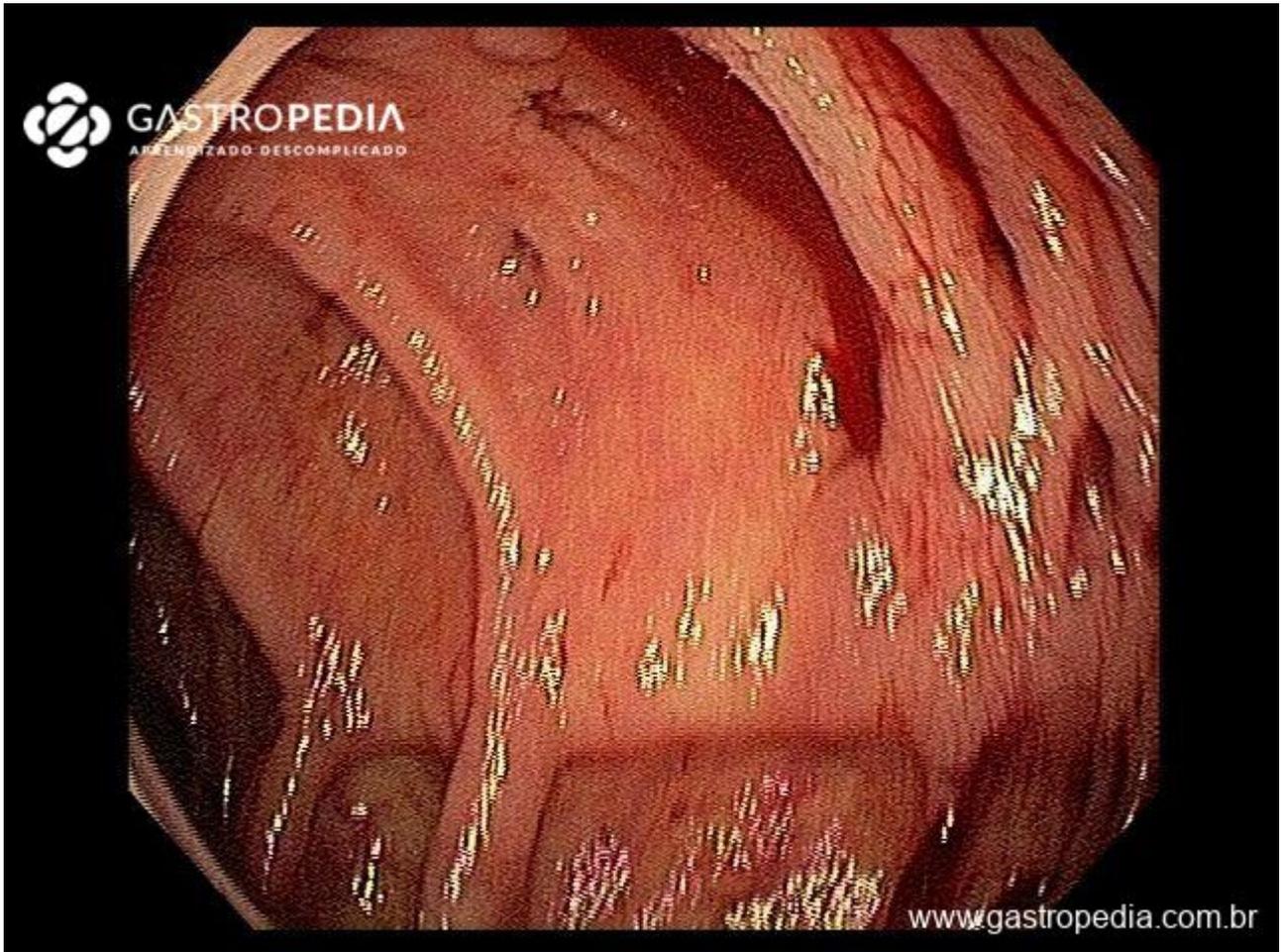

Sangramento diverticular

GASTROPEDIA
APRENDIZADO DESCOMPLICADO



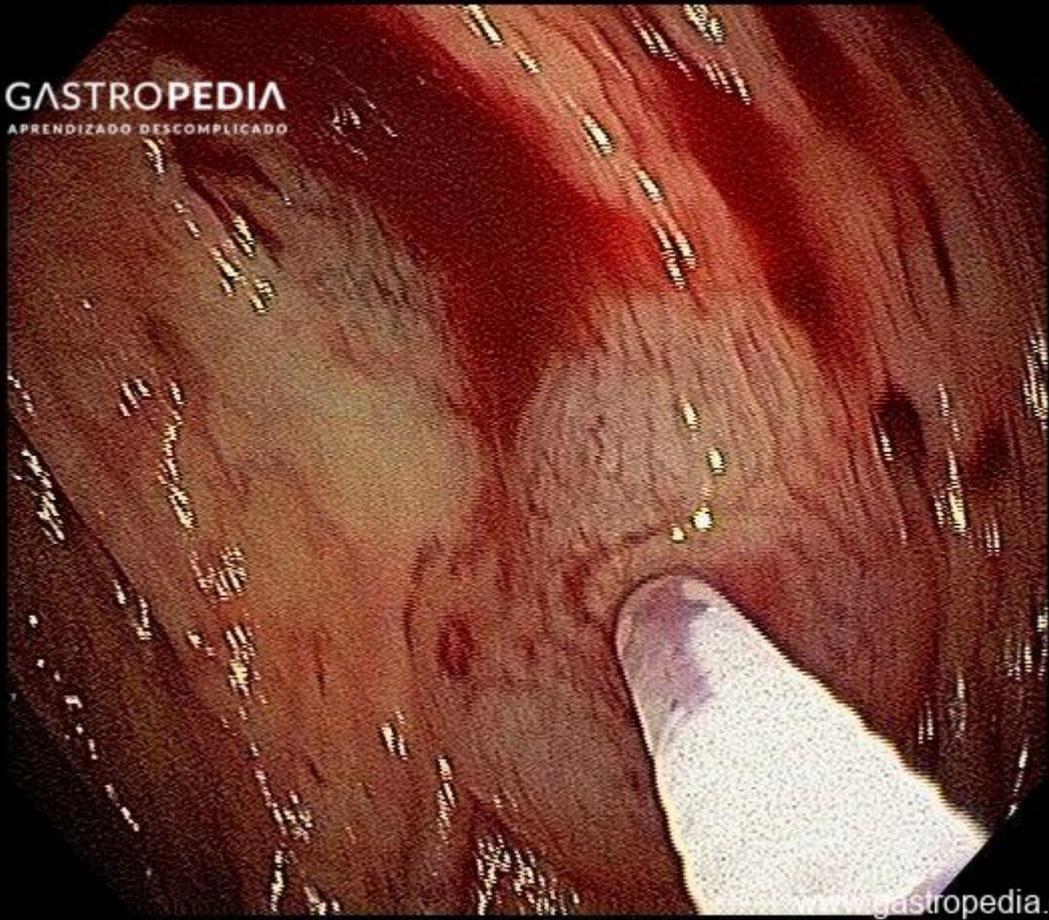

www.gastropedia.com.br

Injeção de adrenalina



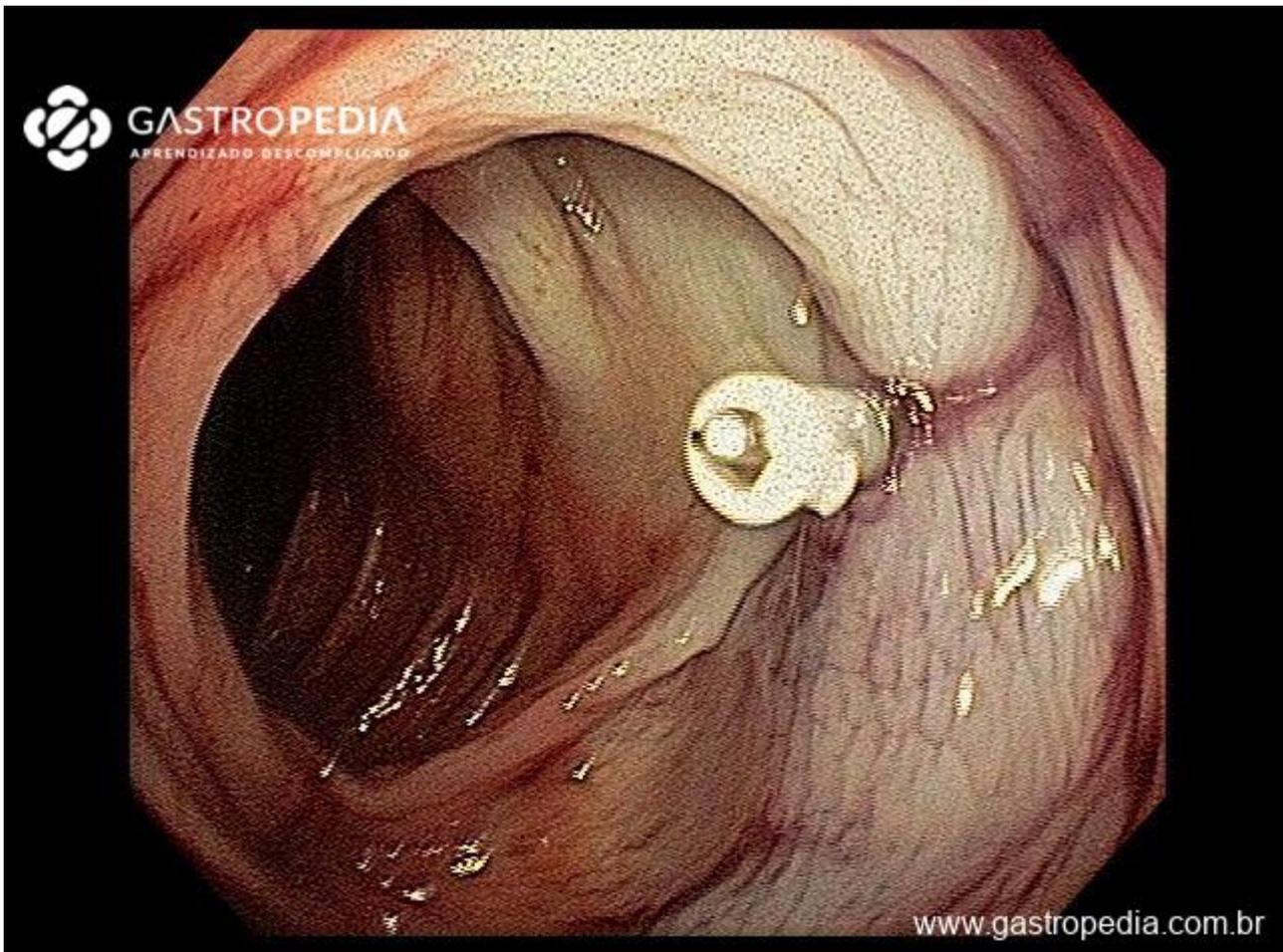

Aplicação de hemoclipse. Imagens cedidas pela Dra. Renata Nobre

Conheça nosso curso [Gastroenterologia do Consultório](#) e saiba como lidar com as queixas mais comuns que encontramos no dia a dia

Referências

1. Tursi A, Scarpignato C, Strate LL, Lanas A, Kruis W, Lahat A, Danese S. Colonic diverticular disease. Nat Rev Dis Primers. 2020 Mar 26;6(1):20. doi: 10.1038/s41572-020-0153-5.
2. Pasha SF et al. The role of endoscopy in the patient with lower GI bleeding. Gastrointestinal Endoscopy 79, 875–885 (2014). [PubMed: 24703084]
3. Strate LL, Gralnek IM. ACG Clinical Guideline:

Management of Patients With Acute Lower Gastrointestinal Bleeding. *Am J Gastroenterol*. 2016 Apr;111(4):459-74. doi: 10.1038/ajg.2016.41.

4. Tsay C, Shung D, Stemmer Frumento K, Laine L. Early Colonoscopy Does Not Improve Outcomes of Patients With Lower Gastrointestinal Bleeding: Systematic Review of Randomized Trials. *Clin Gastroenterol Hepatol*. 2020 Jul;18(8):1696-1703.e2. doi: 10.1016/j.cgh.2019.11.061.
5. Anvari S, Lee Y, Yu J, Doumouras AG, Khan KJ, Hong D. Urgent Versus Standard Colonoscopy for Management of Acute Lower Gastrointestinal Bleeding: A Systematic Review and Meta-Analysis of Randomized Controlled Trials. *J Clin Gastroenterol*. 2020 Jul;54(6):493-502. doi: 10.1097/MCG.0000000000001329. PMID: 32091447.
6. Parkes BM, Obeid FN, Sorensen VJ, Horst HM & Fath JJ The management of massive lower gastrointestinal bleeding. *Am Surg* 59, 676–678 (1993). [PubMed: 8214970]

Como citar este artigo

Martins BC. Hemorragia Diverticular: quadro clínico e tratamento *Gastropedia* 2023; vol 2. Disponível em: gastropedia.pub/pt/cirurgia/hemorragia-diverticular-quadro-clinico-e-tratamento/